

# Imágenes clínicas en gastroenterología

## Íleo biliar



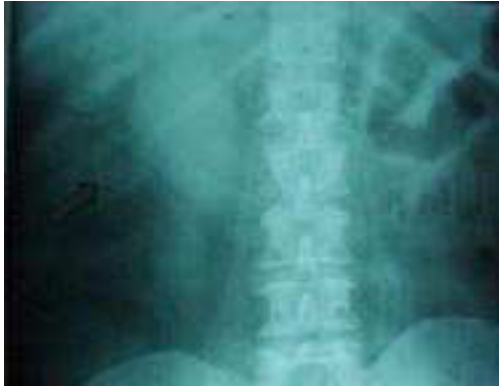

**Figura 1.** Radiografía de abdomen en decúbito, en la que se observa imagen de densidad cálida hacia el hipocondrio derecho (flecha), probablemente compatible con litiasis vesicular.



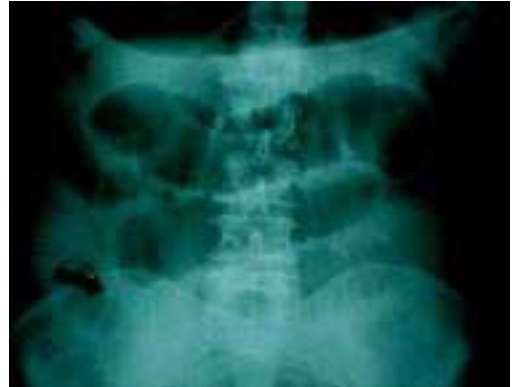

**Figura 2.** Radiografía de abdomen en decúbito, en la cual se observa gran dilatación de la cámara gástrica, íleo de tipo mecánico, con dilatación de asas de yeyuno e íleon, no se observa gas en colon, además se observa imagen de densidad cálida hacia la fosa iliaca derecha (flecha).



**Figura 3.** Acercamiento del área de la fosa iliaca, se aprecia imagen cálida redondeada por delante del hueso iliaco, probablemente compatible con lito biliar con migración entérica e impactado en la válvula ileocecal.



**Figura 4.** Lito biliar extraído de la luz intestinal.

## CASO CLÍNICO

Paciente femenino de 75 años de edad que ingresa al Servicio de Urgencias con cuadro de dolor abdominal de 24 horas de evolución localizado en cuadrante superior derecho, de tipo cólico intenso acompañado de náusea y vómito, intolerancia a la vía oral, fiebre hasta de 39 grados centígrados, hiperglucemia, descontrol metabólico y oliguria prerenal. Se inicia manejo integral para mejorar sus condiciones generales y 24 horas después presenta distensión abdominal grave e incremento del dolor abdominal. A la exploración física se encuentra con franco cuadro de obstrucción intestinal tanto clínico como radiológico. El lito, que se encontraba en hipocondrio derecho en la radiografía de abdomen de ingreso (*Figura 1*), había migrado a la fosa iliaca derecha (*Figuras 2 y 3*) haciéndose diagnóstico de íleo biliar.

Dr. Mauricio de la Fuente-Lira,\* Dr. Santiago Gallo-Arriaga\*\*

\*Médico Adscrito al Servicio de Cirugía Gastrointestinal, Hospital de Especialidades Centro Médico Nacional Siglo XXI, IMSS, México, D.F.

\*\*Médico Residente Cirugía General, Hospital de Especialidades Centro Médico Nacional Siglo XXI, IMSS, México, D.F.

Correspondencia: Av. Paseo de la Reforma 2608 piso 9. Col. Lomas Altas, Delegación Miguel Hidalgo, México, D.F. C.P. 11950.

Recibido para publicación: 6 de diciembre de 2000.

Aceptado para publicación: 4 de junio de 2001.